

## Quel est votre diagnostic?



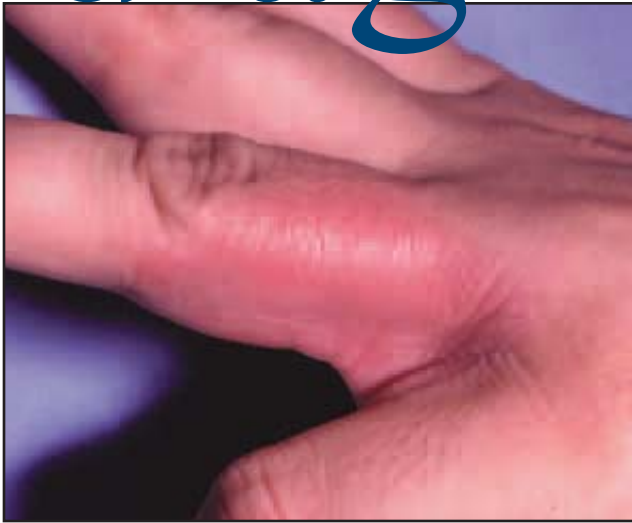

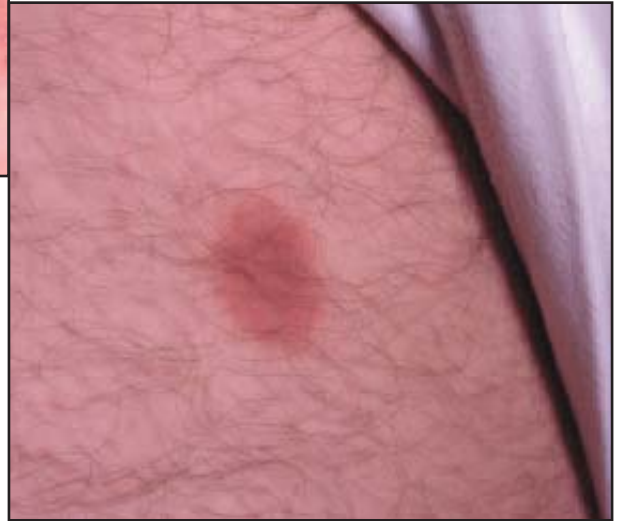

### Description

Il s'agit d'un jeune homme grippé qui présente ces deux plaques à la suite de l'ingestion d'un sirop au dextrométhorphan (DM). *Clin*

*La question et la réponse ont été fournies  
par le Dr Nigen, dermatologue,  
fellow en pharmacologie clinique au Sunnybrook Health and Women's  
Science Centre, Toronto.  
La réponse se trouve à la page 130.*